

# краевая резекция, аллопластика



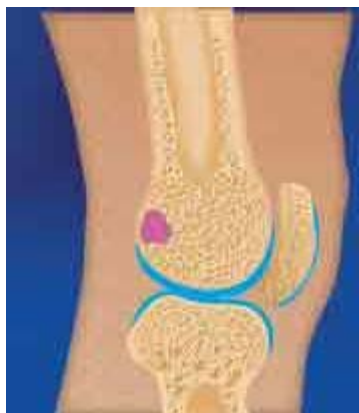

1. Доброкачественная опухоль метафиза бедренной кости



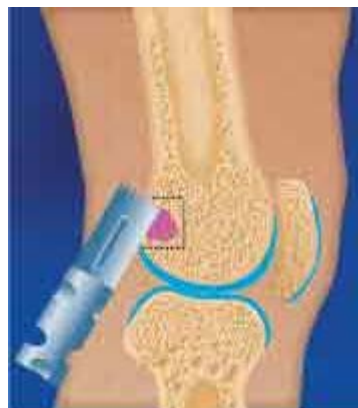

2. Создание доступа



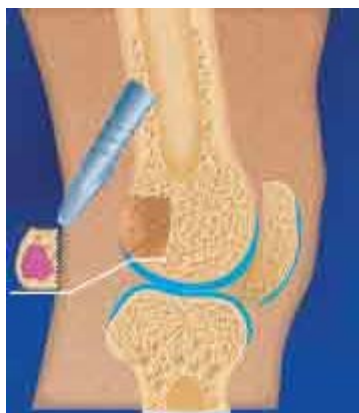

3. Удаление патологического очага



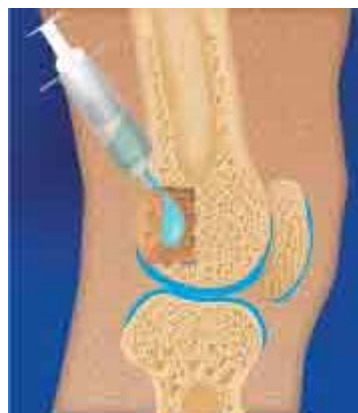

4. Туалет раны



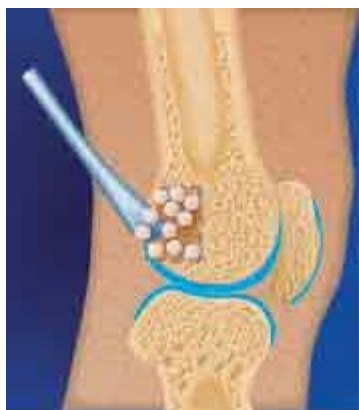

5. Заполнение дефекта кости гранулами КоллапАна



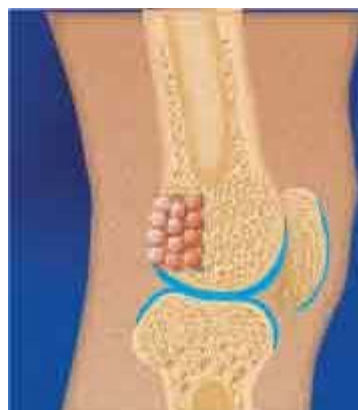

6. Гранулы укладываются рыхло и пропитываются кровью. КоллапАн должен таять как снег



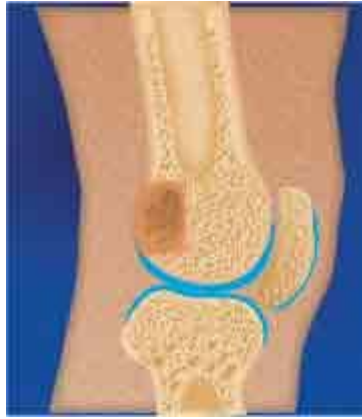

7. Коллапс Ан замещается костной тканью