

ЛИКВИДАЦИЯ НЕБОЛЬШИХ (ДО 2 ММ В ДИАМЕТРЕ) ЭЗОФАГОПЛЕВРАЛЬНЫХ И БРОНХОПЛЕВРАЛЬНЫХ СВИЩЕЙ



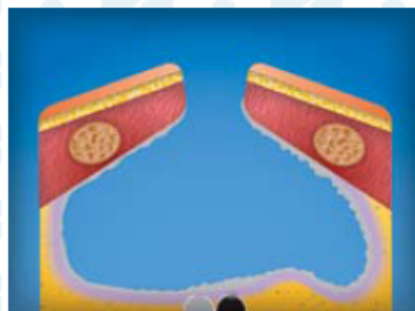

1. 1-ая неделя лечения (экссудативная фаза). Санация полости мазями с антибиотиками



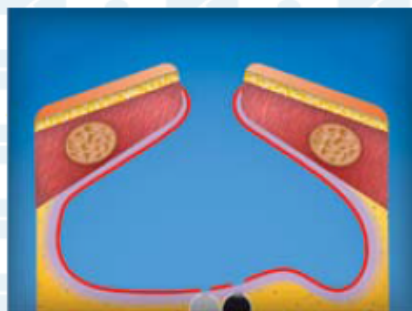

2. Начало продуктивной фазы воспаления (7-14-ые сутки). Полость эмпиемы обрабатывают антисептиками, удаляют некротические массы со стенок



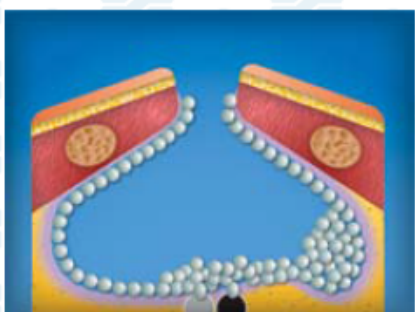

3. Стенки полости выстилают гранулами КоллапАна, тщательно пломбируя свищи и карманы



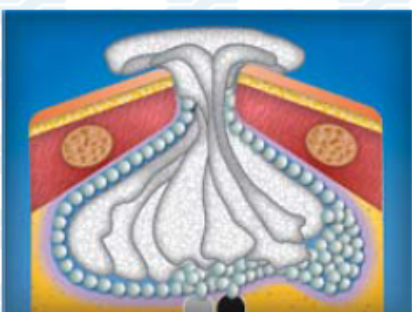

4. Гранулы КоллапАна плотно прижимают марлевыми тампонами



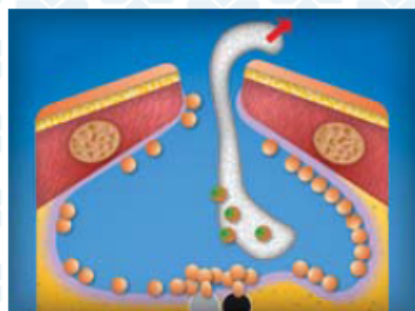

5. При перевязках производят замену свободных нефиксированных гранул. Перевязки выполняются с нарастающими интервалами (от 2-х до 7 суток)



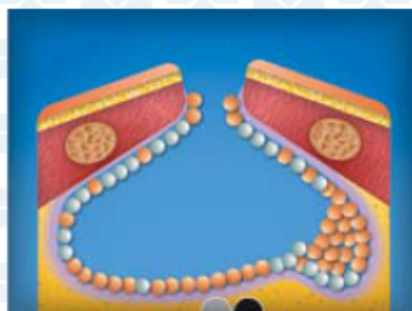

6. Заживление бронхоплевральных и эзофагоплевральных свищей (в течение 6-ти недель)

