

АТИПИЧНЫЙ ОСТЕОМИЕЛИТ



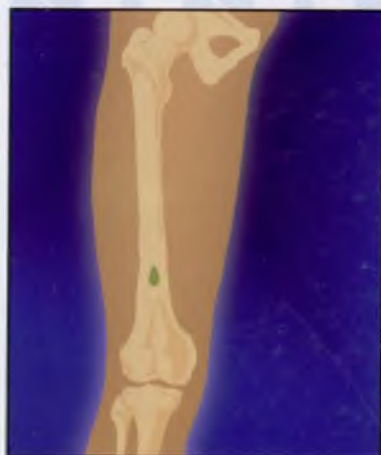

1. Абсцесс Броди



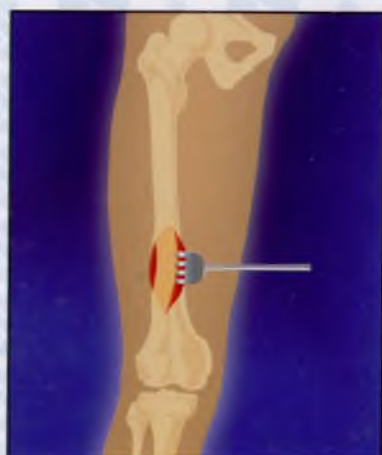

2. Санация патологического очага



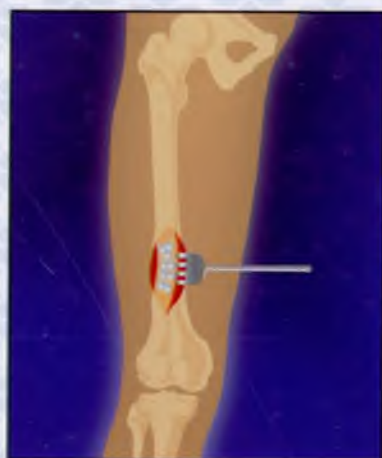

3. Внедрение гранул КоллапАна в костную полость

АТИПИЧНЫЙ ОСТЕОМИЕЛИТ



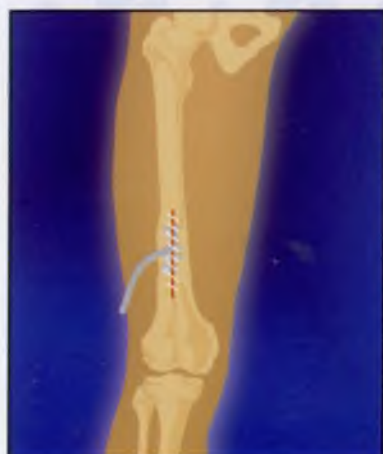

4. Дренажирование послеоперационной раны



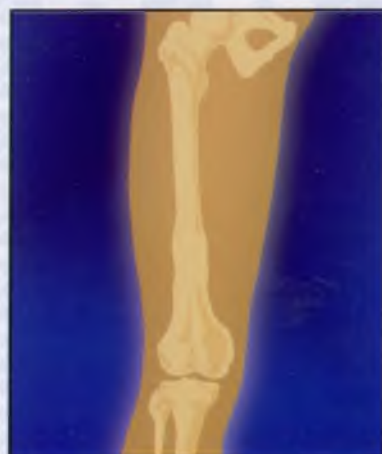

5. Результат: купирование воспалительного процесса и восстановление костной ткани (2-4 месяца)

Методические рекомендации составлены сотрудниками ЦИТО им. Н.Н. Приорова: д.м.н., проф. З.И. Уразгильдеевым, д.м.н., проф. Г.Н. Берченко, к.м.н. О.М. Бушуевым