## Цистэктомия



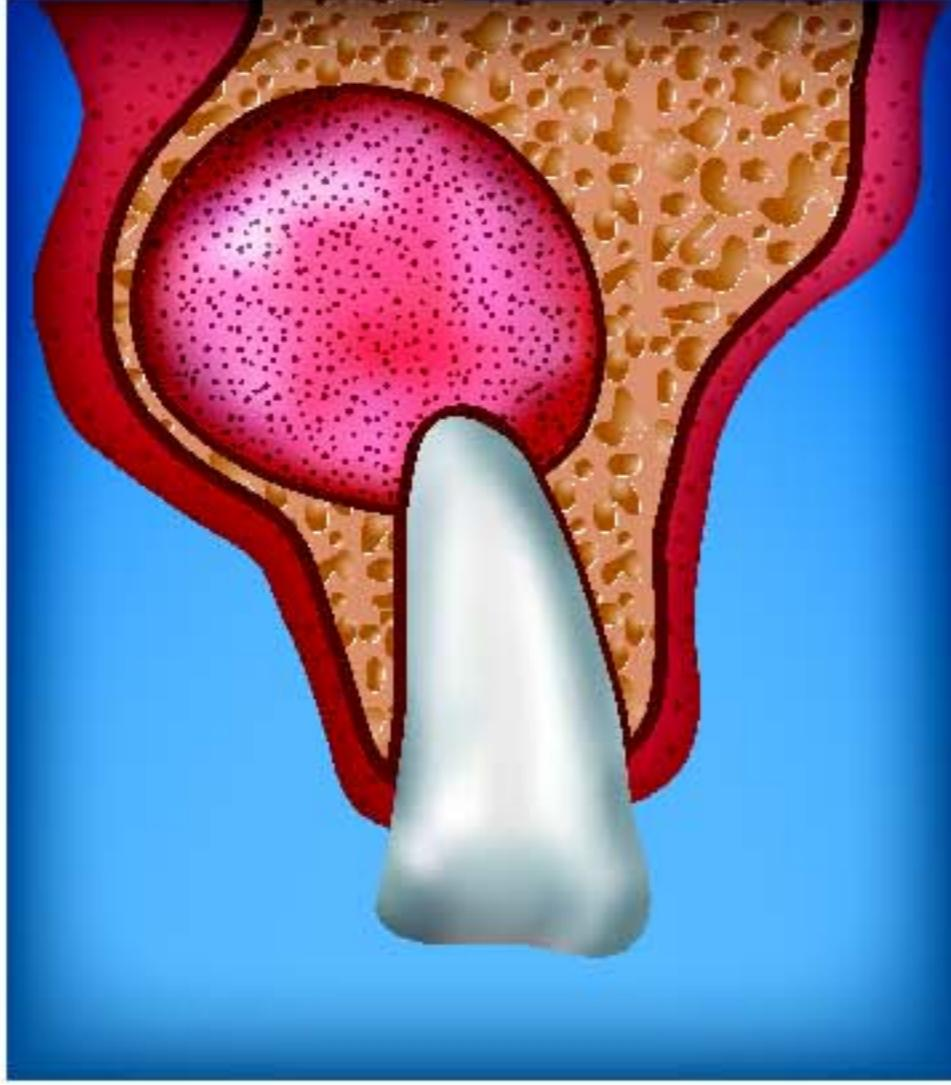

Радикулярная киста верхней челюсти



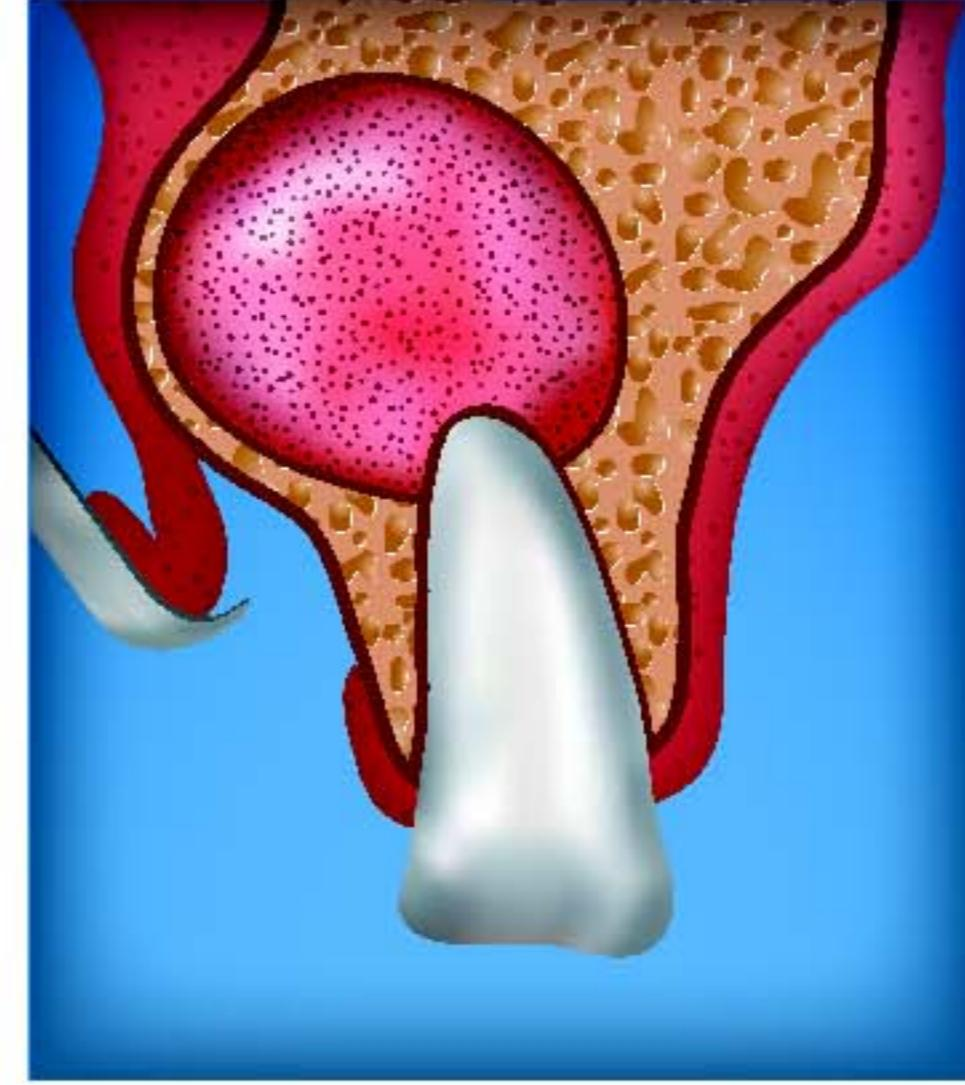

Формирование слизистонадкостного лоскута со стороны предверия полости рта



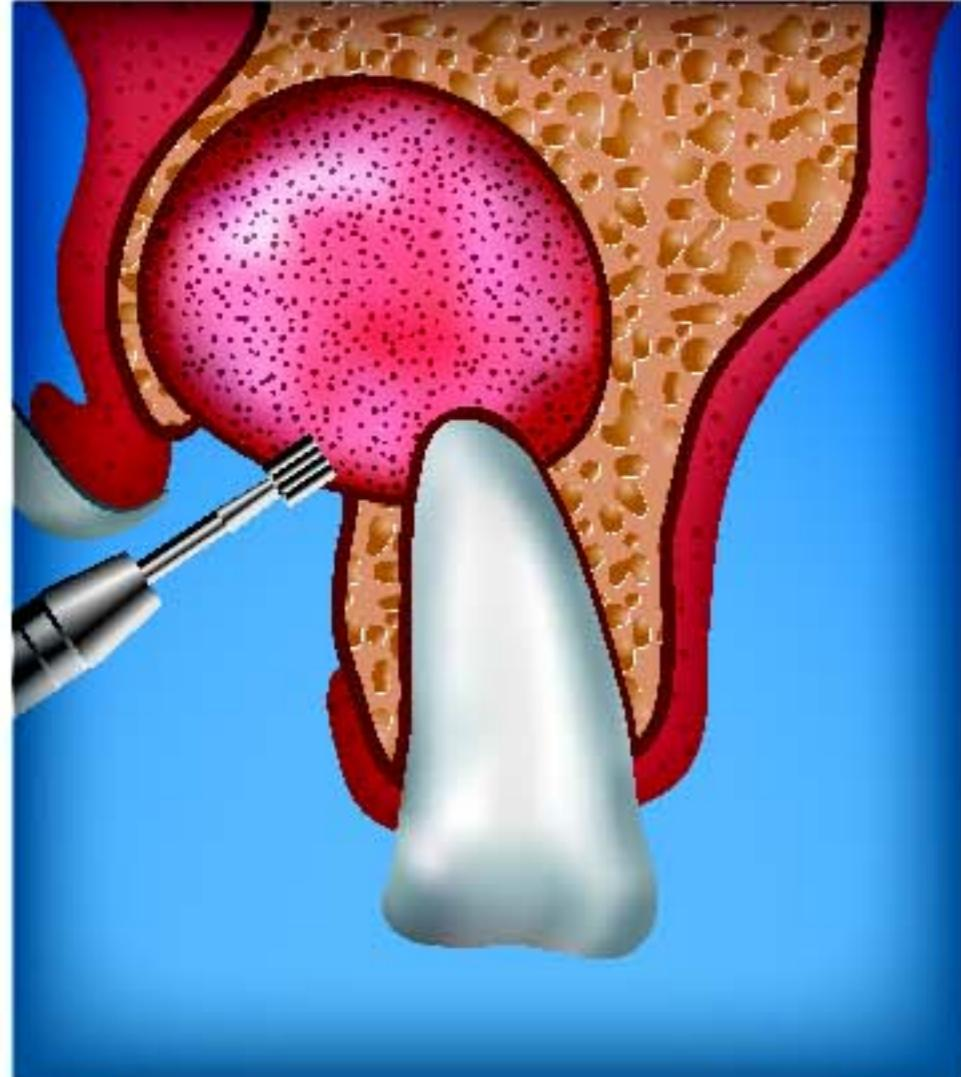

Удаление истонченной костной стенки



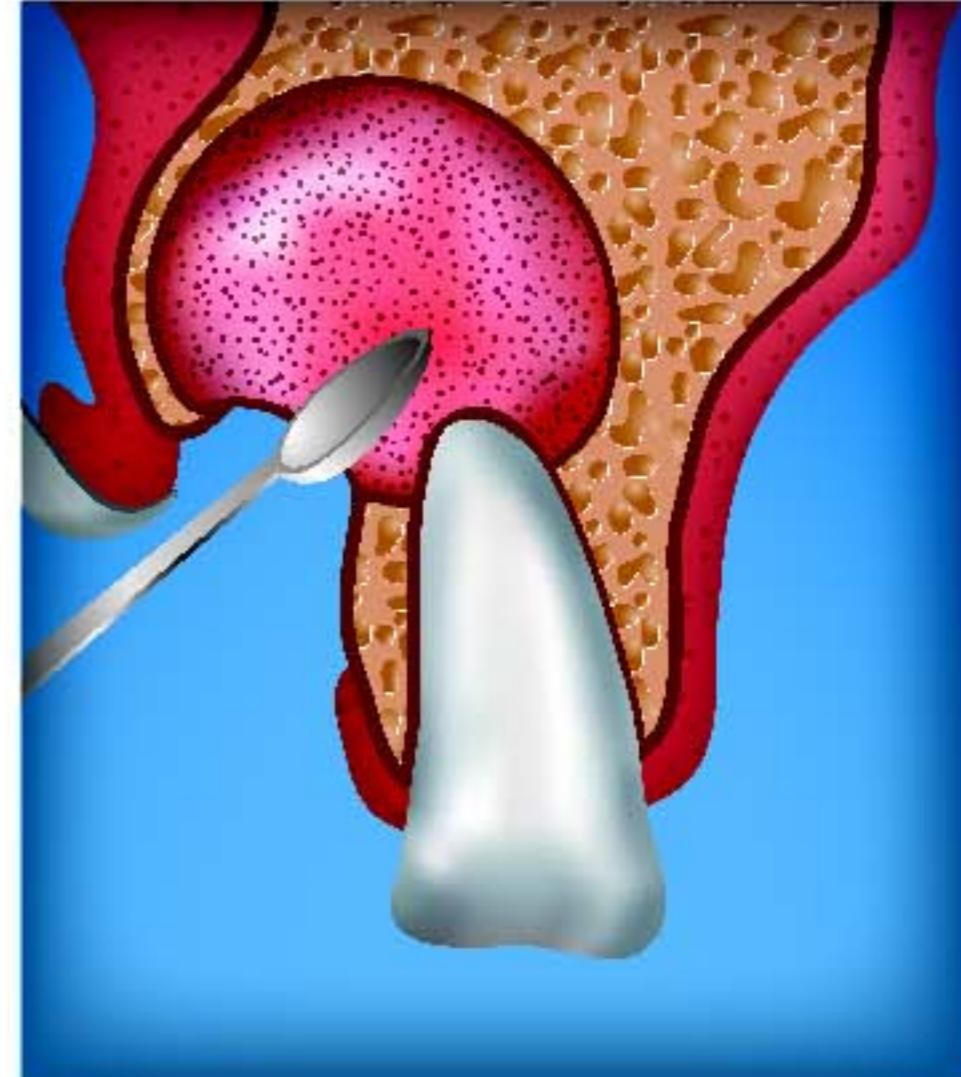

Вылущивание оболочки кисты



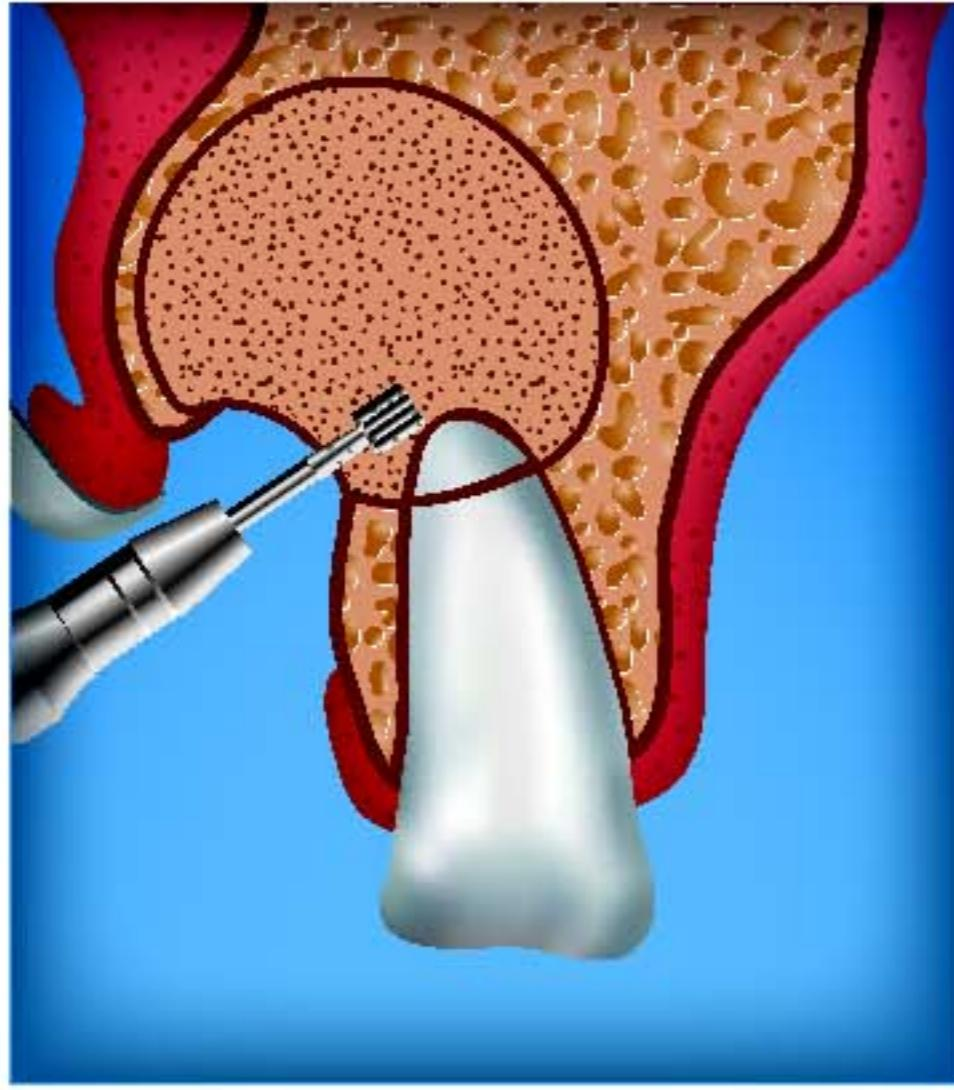

Резекция верхушки корня зуба



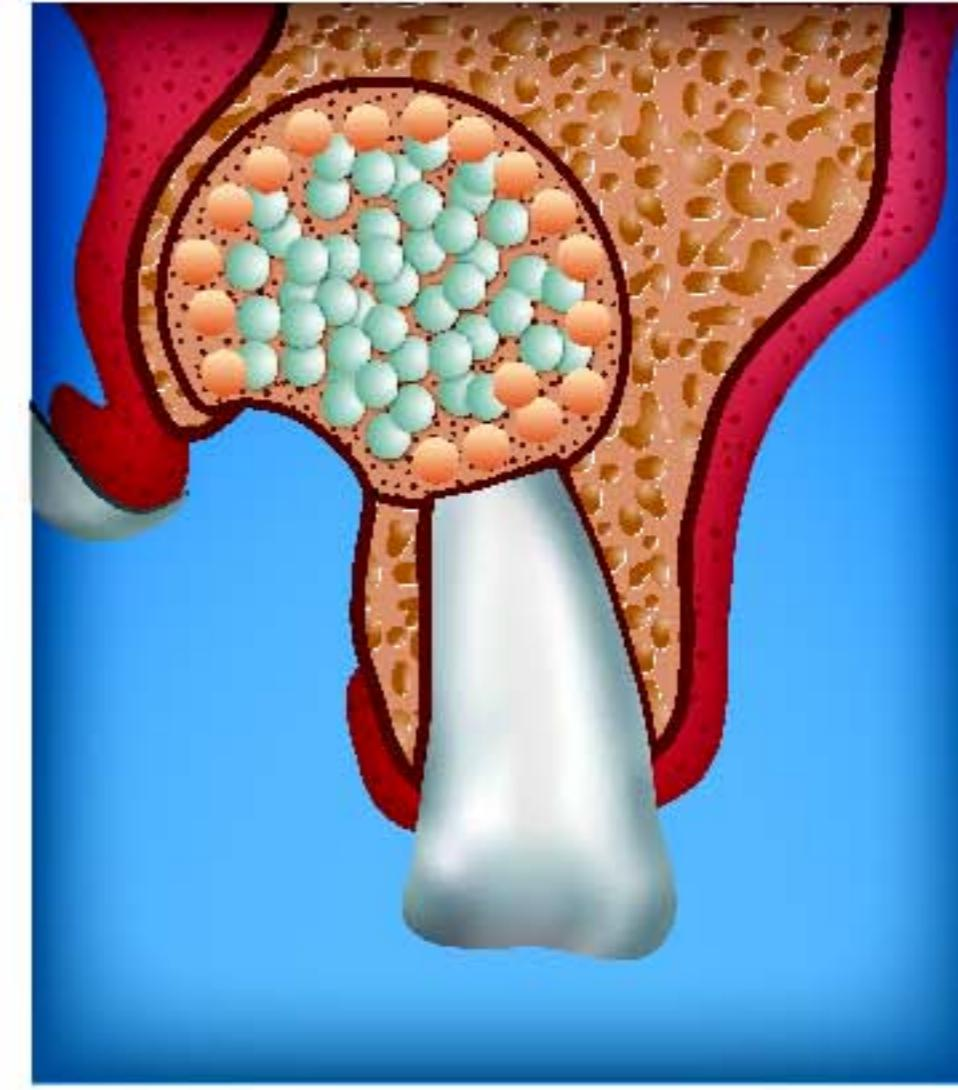

Заполнение костной полости гранулами КоллапАна. КоллапАн укладывается рыхло, должен „таять как снег”



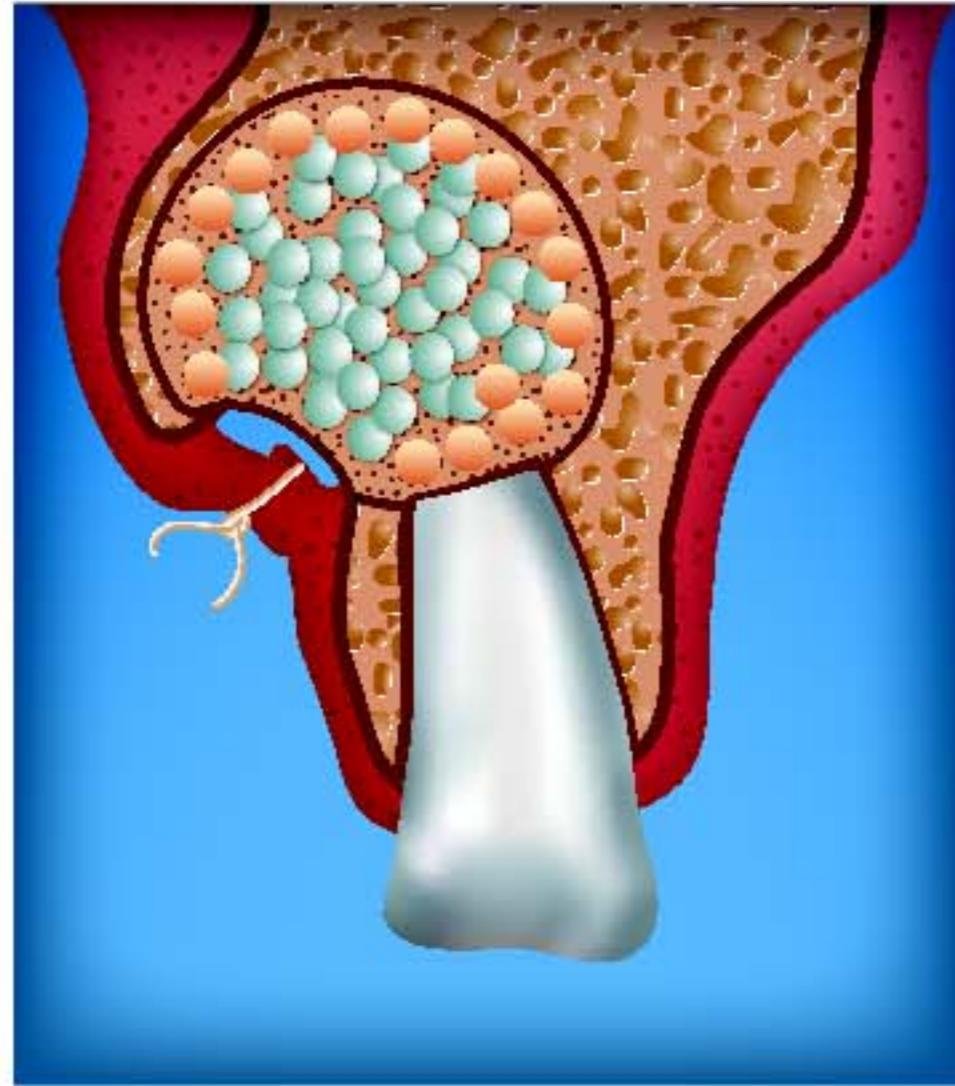

Ушивание раны



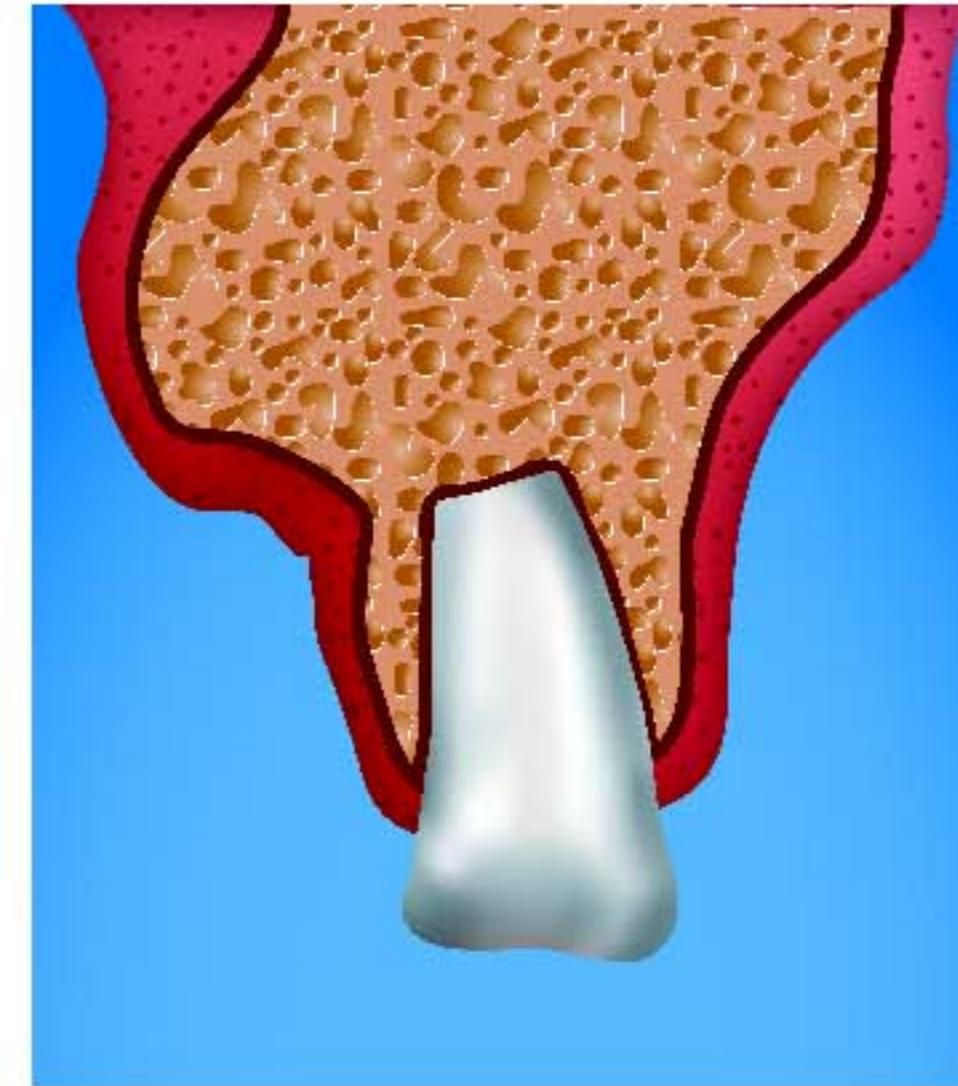

Восстановление костной ткани в области дефекта через 6-8 месяцев