## АМПУТАЦИЯ КОРНЯ ЗУБА



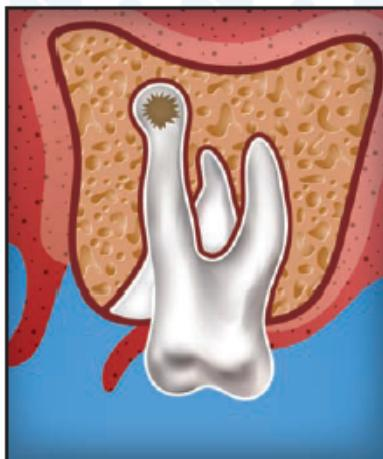

1. Формирование слизистонадкостного лоскута



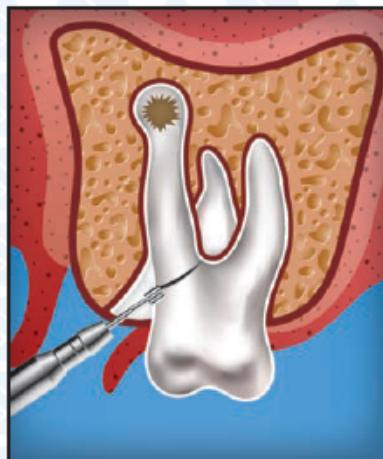

2. Отсечение одного из корней

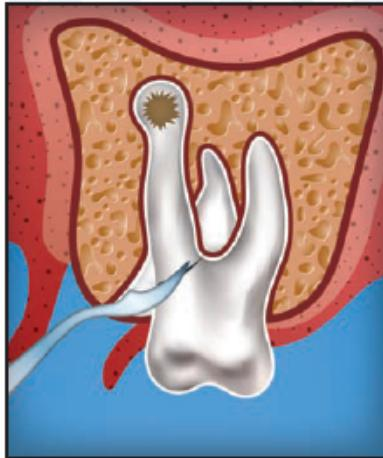

3. Удаление одного из корней

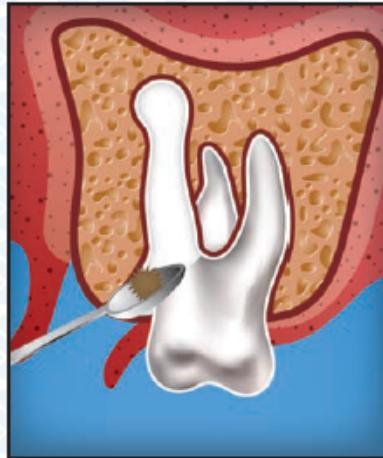

4. Удаление патологически измененных тканей

## АМПУТАЦИЯ КОРНЯ ЗУБА



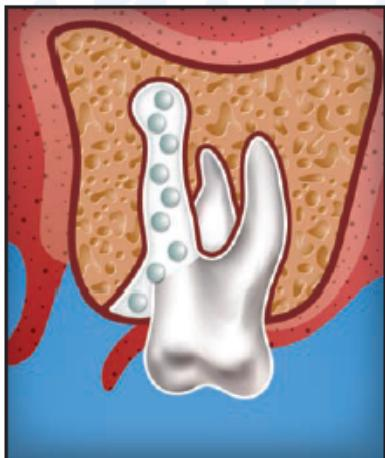

5. Заполнение костной полости гранулами КоллапАна



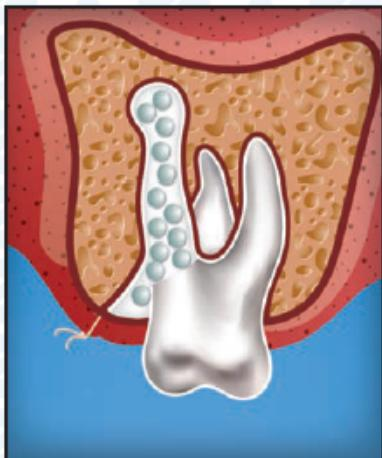

6. Ушивание слизистой оболочки



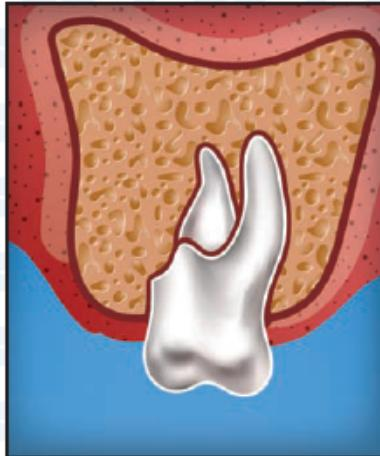

7. Восстановление костной ткани в области дефекта через 6-8 месяцев

*Методические рекомендации составлены сотрудником  
Главного военного клинического госпиталя им. Бурденко Трухановым Е. Ф.*

